## RESPOSTA DO DESAFIO CLÍNICO

Para o desafio da edição anterior, apresentámos o caso de um homem de 17 anos de idade, com queixas de evolução há vários meses com febrícula, tosse produtiva com expectoração hemoptoica, emagrecimento progressivo, dorsalgias e deformação da coluna (cifose).

### Ndenga Tomás MD, MSc

Médica Especialista em Radiologia e Mestre em Educação Médica; Assistente de Radiologia da Universidade Agostinho Neto; Chefe do Departamento de Radiologia da Faculdade de Medicina da Universidade Agostinho Neto.



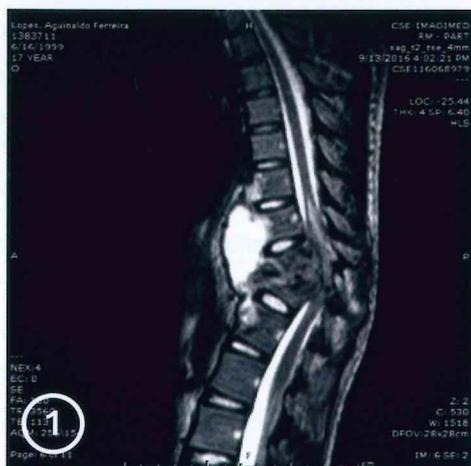

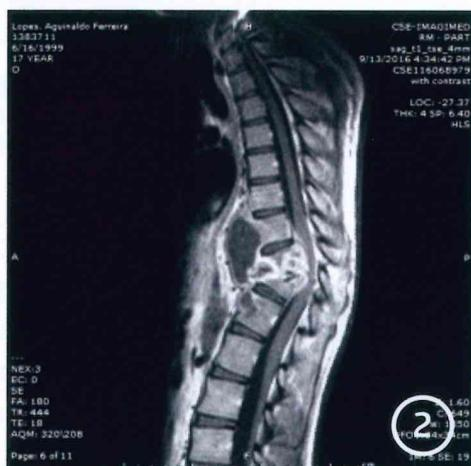

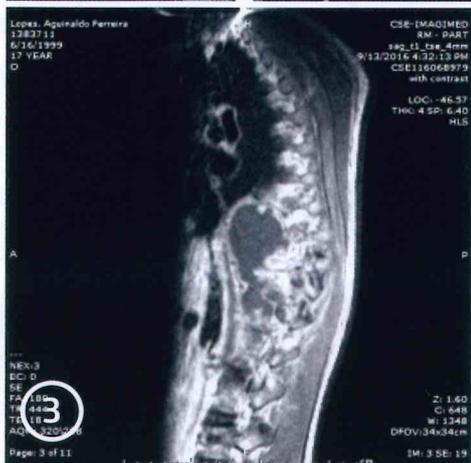

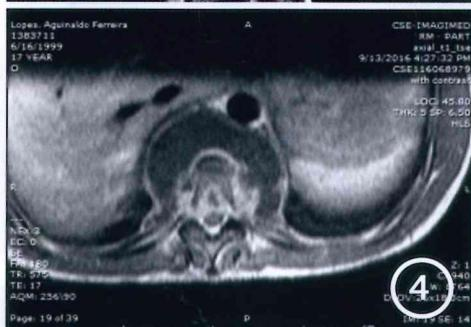

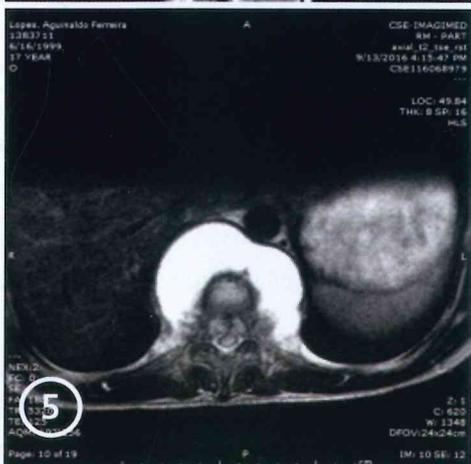

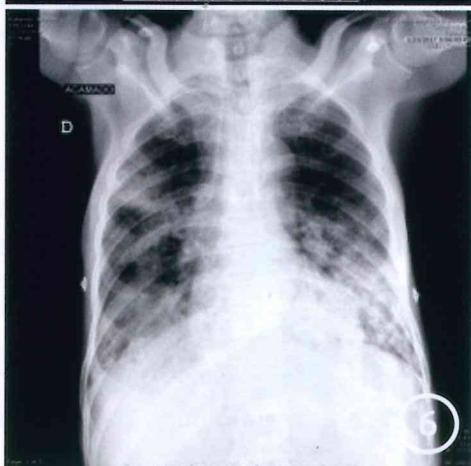

**Solução:** O doente apresenta lesões na radiografia do tórax (Imagem 6) muito características de tuberculose pulmonar; bem como imagens sugestivas de tuberculose extra-pulmonar traduzida por lesões na coluna dorsal, em que observamos nas imagens de Ressonância Magnética (imagens 1 a 5) coleções à volta de corpos vertebrais "abscessos frios" e sinais inflamatórios dos discos intervertebrais, com sinais de espondilodiscite, que no seu conjunto levantam a hipótese de MAL DE POTT. O seu diagnóstico foi correcto?

## DESAFIO CLÍNICO

Para o desafio desta edição, apresentamos o caso de uma mulher de 24 anos de idade que recorreu à nossa clínica com história de ter realizado tratamento de tuberculose pulmonar há 2 anos, considerada curada, e que esteve bem até há 4 semanas altura em que iniciou queixas de tosse productiva com expectoração hemato-purulenta e hemoptises diárias, sem febre. Recorreu ao serviço de urgência por, após novo episódio de hemoptise, ter iniciado dispneia.

### Ndenga Tomás MD, MSc

Médica Especialista em Radiologia e Mestre em Educação Médica; Assistente de Radiologia da Universidade

Agostinho Neto; Chefe do Departamento de Radiologia da Faculdade de Medicina da Universidade Agostinho Neto.

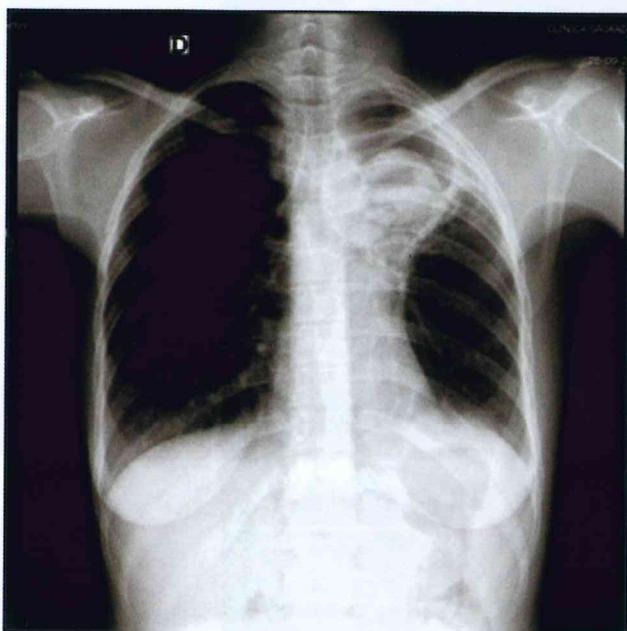

Imagem 1: Raio X Torax PA



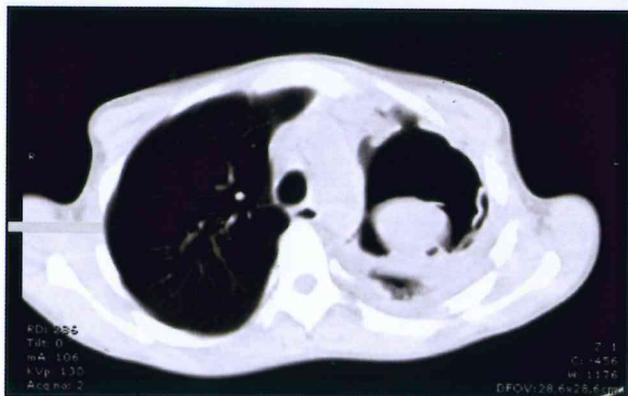

Imagem 2: Corte de tomografia do Tórax

1

Qual o seu diagnóstico?

2

Qual o agente etiológico mais frequentemente implicado?

3

Quais os sintomas mais frequentes desta situação?

4

Que opções de tratamento existem?