

RESPOSTA DO CASO APRESENTADO NO NÚMERO ANTERIOR:

Para o desafio da edição anterior, apresentámos os dois casos que se seguem:

CASO A

Homem de 78 anos de idade, hipertenso conhecido, com antecedentes de AVC isquémico há ~2 anos, com epilepsia vascular, admitido nesta clínica com quadro de início súbito de sonolência, fala arrastada e hemiplegia esquerda.

Imagem A1.

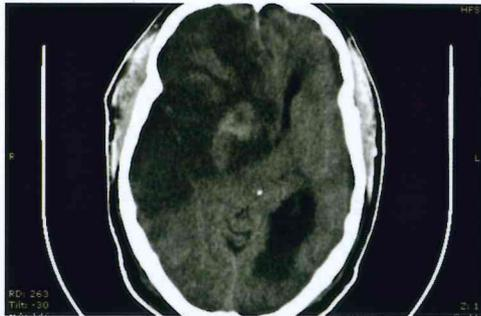

Imagem A2.



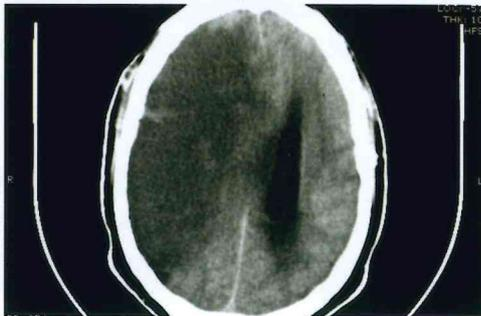

Imagem A3.



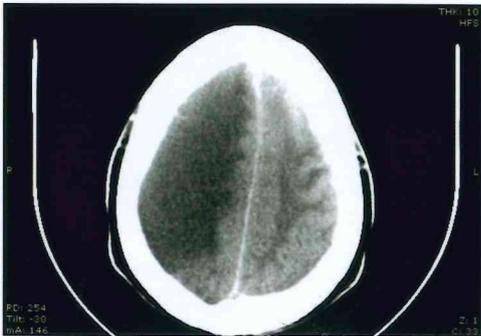

No caso A observamos uma extensa hipodensidade que ocupa a região fronto-parieto-temporal direita, com área hiperdensa heterogênea no seu interior. Relacionamos com ACIDENTE VASCULAR CEREBRAL ISQUÉMICO, com transformação hemorrágica, no território da ARTÉRIA CEREBRAL MÉDIA DIREITA.

NDENGA TOMÁS, MD, MSc

Médica Especialista em Radiologia
 Mestre em Educação Médica
 Assistente de Radiologia da Universidade Agostinho Neto
 Chefe do Departamento de Radiologia da Faculdade de Medicina da Universidade Agostinho Neto

CASO B

Mulher de 60 anos de idade, diabética conhecido, com antecedentes de AVC isquémico prévio há ~1 ano, com hemiparésia esquerda sequelar, admitida nesta clínica com quadro de início súbito de perda do conhecimento e convulsões.

Imagem B1.



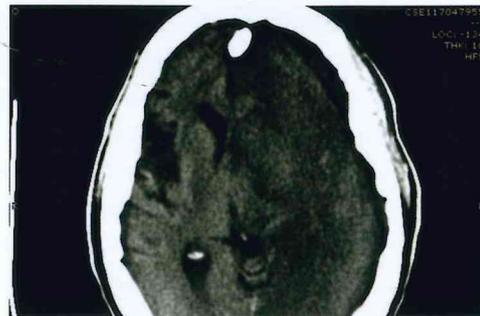

Imagem B2.



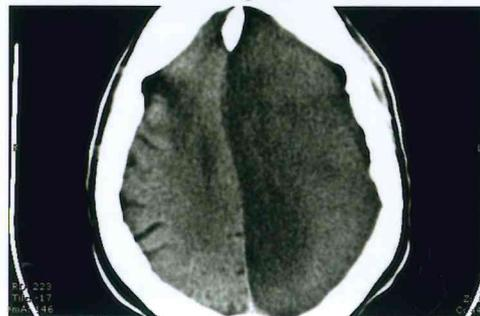

Imagem B3.



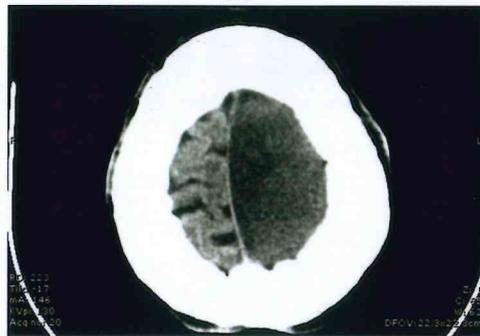

No caso B observamos uma extensa hipodensidade cortico-subcortical no hemisfério esquerdo, com extensão aos núcleos da base, que provoca desvio das estruturas da linha média para o lado oposto. Relacionamos com ACIDENTE VASCULAR CEREBRAL ISQUÉMICO em território da ARTÉRIA CARÓTIDA INTERNA ESQUERDA.

O SEU DIAGNÓSTICO FOI CORRECTO?

DESAFIO CLÍNICO:

Para o desafio desta edição, apresentamos o caso de um homem de 17 anos de idade, com queixas de evolução há vários meses com febrícula, tosse productiva com expectoração hemoptoica, emagrecimento progressivo, dorsalgias e deformação da coluna (cifose).

Imagem - 1



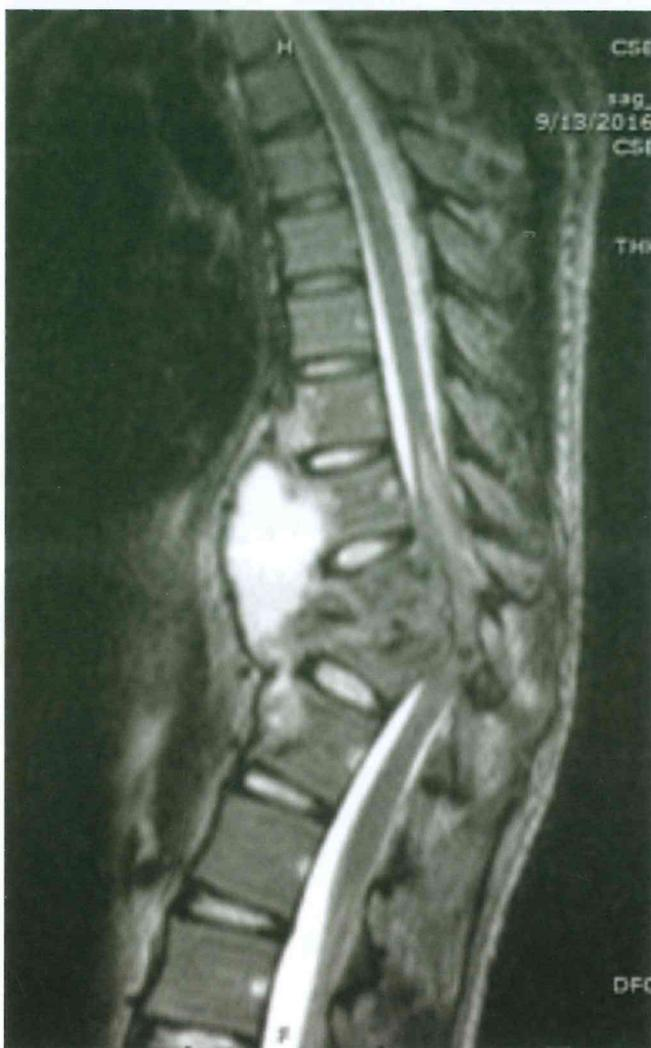

Imagem - 2



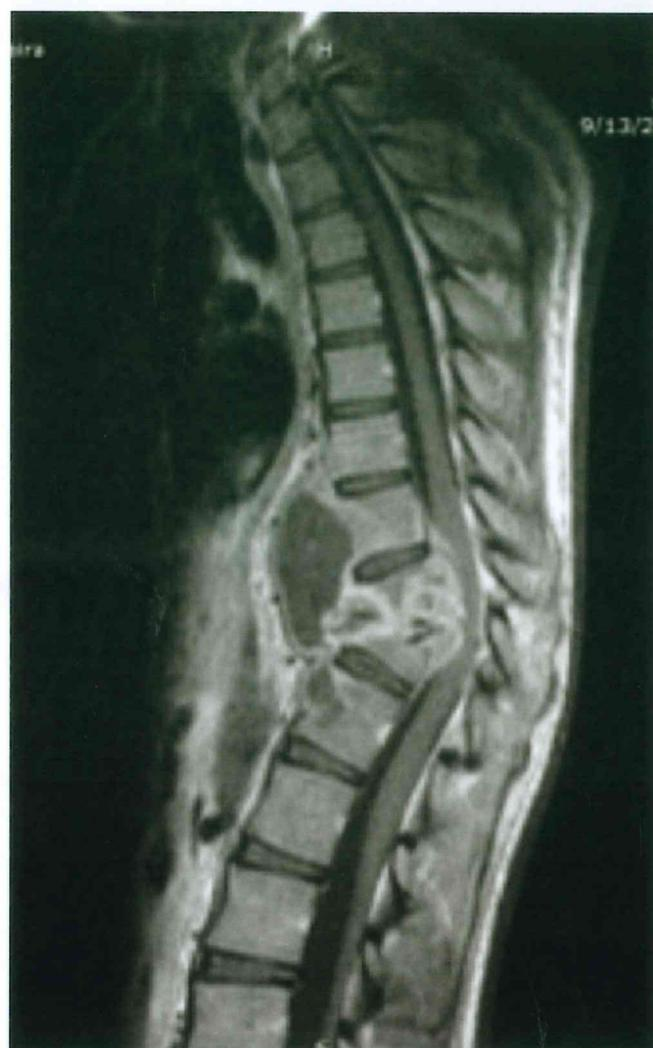

RESPOSTA DO CASO APRESENTADO - HUMANITARIANIDADE

Imagem - 3



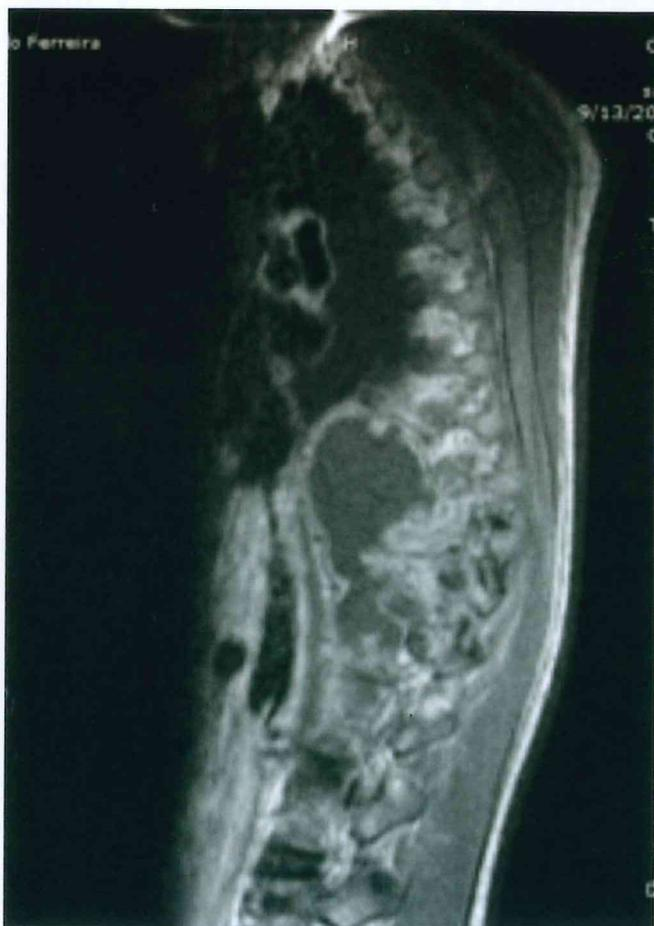

Imagem - 4



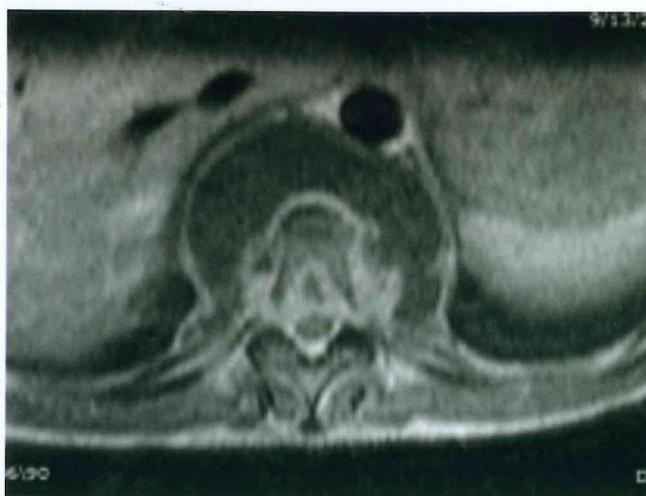

Imagem - 6



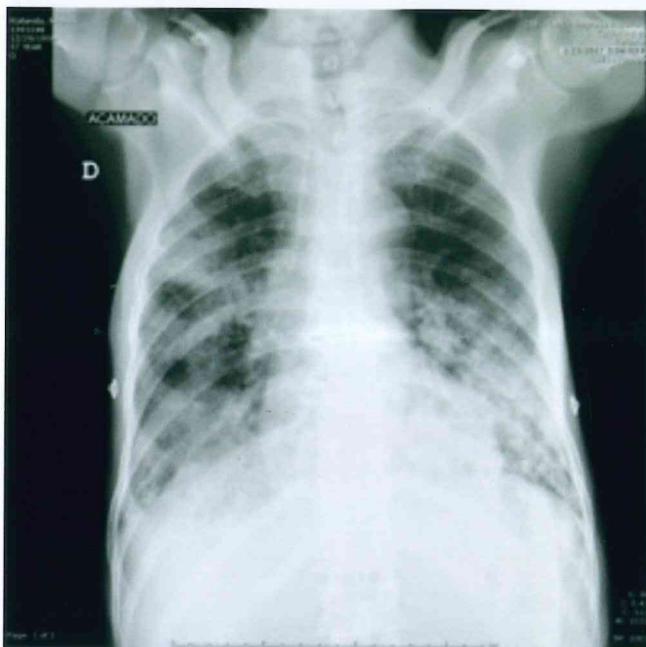

Imagem - 5



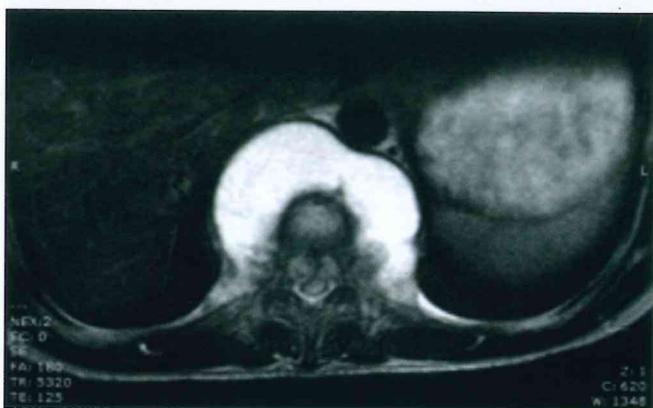

NDENGA TOMÁS, MD, MSc

Médica Especialista em Radiologia
Mestre em Educação Médica

Assistente de Radiologia da Universidade Agostinho Neto

Chefe do Departamento de Radiologia da Faculdade de Medicina da Universidade Agostinho Neto

SABE DO QUE SE TRATA?

Qual é o seu diagnóstico?